Ενδοσκοπικό QUIZ

ΕΠΙΜΕΛΕΙΑ ΣΤΗΛΗΣ

Γ. ΣΤΕΦΑΝΙΔΗΣ
Γαστρεντερολόγος,
Διευθυντής Γαστρ. Κλινικής «ΝΝΑ»

Περίπτωση 1

Ηλικιωμένος ασθενής υπεβλήθη σε ενδοσκόπηση οισοφάγου λόγω δυσκαταποσίας.
Ελέγχθηκε ενδοσκοπικά η περιοχή του κατώτερου φάρυγγα και του ανώτερου οισοφαγικού αυλού αμέσως περιφερικότερα του ΑΟΣ.

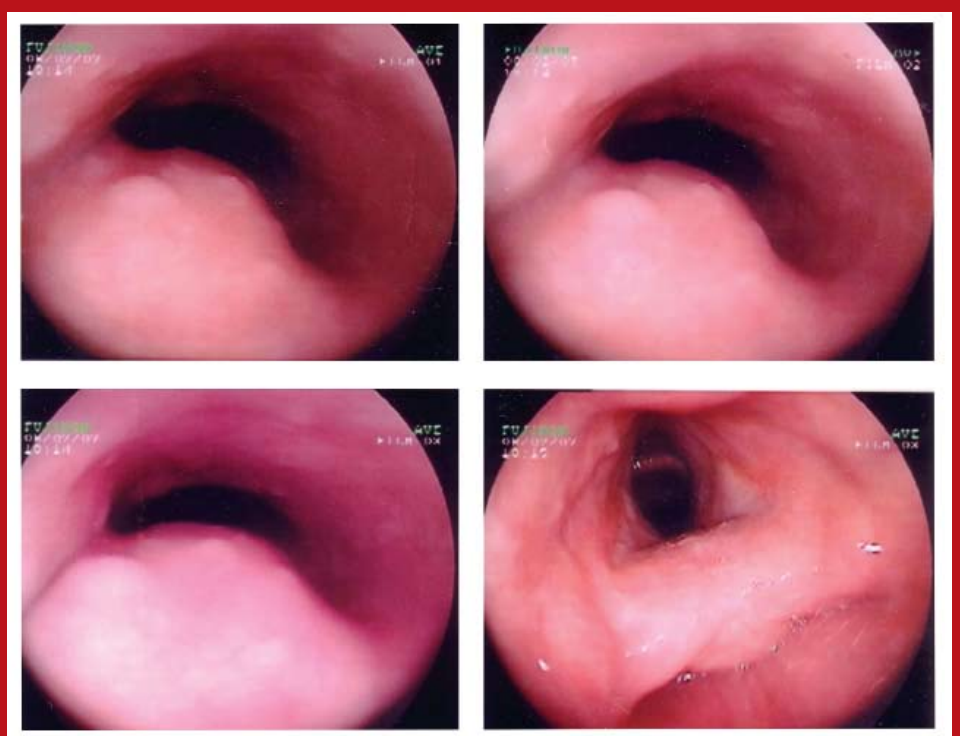

Ενδοσκοπικό QUIZ

ΑΠΑΝΤΗΣΗ

Παρατηρείται εικόνα έξωθεν πίεσης ανώμαλης παρυφής. Μετά την ολοκλήρωση του απεικονιστικού ελέγχου διαπιστώθηκε πίεση της περιοχής από οστεόφυτα της σπονδυλικής στήλης.