

# ακτινολογικό

# Quiz



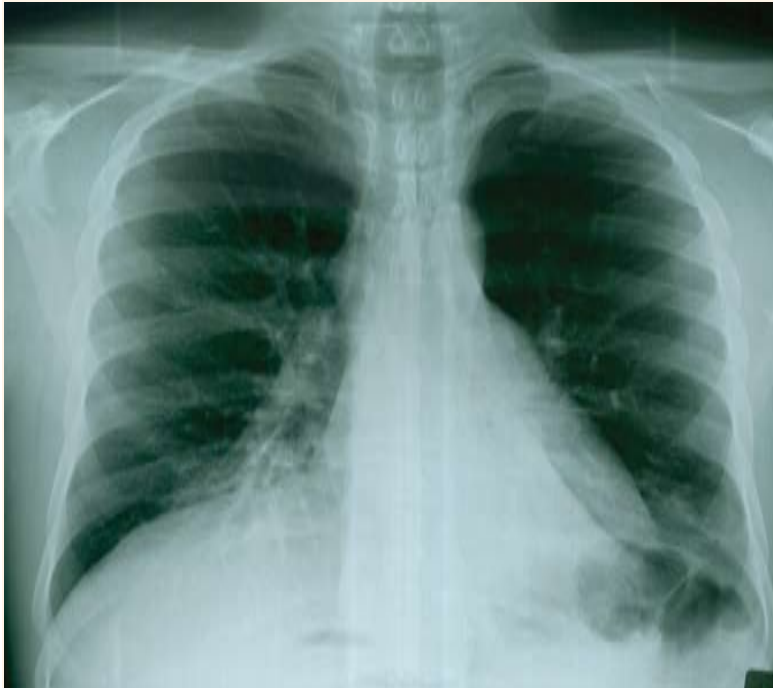

## Αίνιγμα που λύνεται μόνο του!

Νεαρός άνδρας 19 ετών προσέρχεται στο Νοσοκομείο με εμπύρετο και παραγωγικό βήχα.

Σε ηλικία 5 ετών αναφέρεται επέμβαση για αποφρακτικό ειλεό αγνώστου αιτίας, αλλά έκτοτε δεν έχει διαταραχή από το πεπτικό, ούτε υπήρξε αρρωσιάρης. Έμαθε να αναπνέει από το στόμα, γιατί η μύτη του είναι μόνιμα σχεδόν βουλωμένη από αλλεργία. Κάτι ξέρουν και οι δικό του.

Στους ακτινολόγους έγινε παρατήρηση γιατί έγραψαν ανάποδα τα στοιχεία του αρρώστου στο φιλμ της ακτινογραφίας! Η αντικειμενική εξέταση και η CT τομογραφία αποκάλυψαν τη σπανιότητα της Νόσου (1:40.000). Την αναγνωρίζει και ο πλέον άπειρος παρατηρητής. Όλα είναι αντίθετα, καρδιά-ήπαρ-σπλήν-αορτή.

Υπάρχουν σακκοειδείς βρογχεκτασίες άμφω και πνευμονία δεξιά κάτω και στη γλωσσίδα.

Εάν ο νεαρός έχει δυσκίνητα ή/και ακίνητα σπερματοζώαρια έχετε μπροστά σας μια περίπτωση του συνδρόμου Kartagener.

